

PACIENTE: GALLARDO DAIANA
DNI: 31.941.971
FECHA: 15/06/2021
SOLICITANTE: DR. ABELEDO MANUEL
O.S.: OSPEPRI

ECOGRAFIA OBSTETRICA

FUM: 25/04/2021

AM: 7.2 semanas

El estudio ecográfico realizado mostró útero aumentado de tamaño, a expensas de saco gestacional normo-inserto en cavidad.

En su interior se identifica embrión vital, que presenta una longitud máxima de **13 mm**, correspondiente a **7.5 semanas** (+/- 7 días).

FC: 152 latidos por minuto.

Reacción decidual adecuada y homogénea.

No se observan colecciones líquidas perisaculares.

Áreas anexiales y fondo de saco de Douglas sin evidencia de imágenes patológicas.

FPP: 27.01.2022.



Daniel O. Flores Peyric
Médico Esp. Diagnóstico por Imágenes
MP: 4162 - ME: 2122



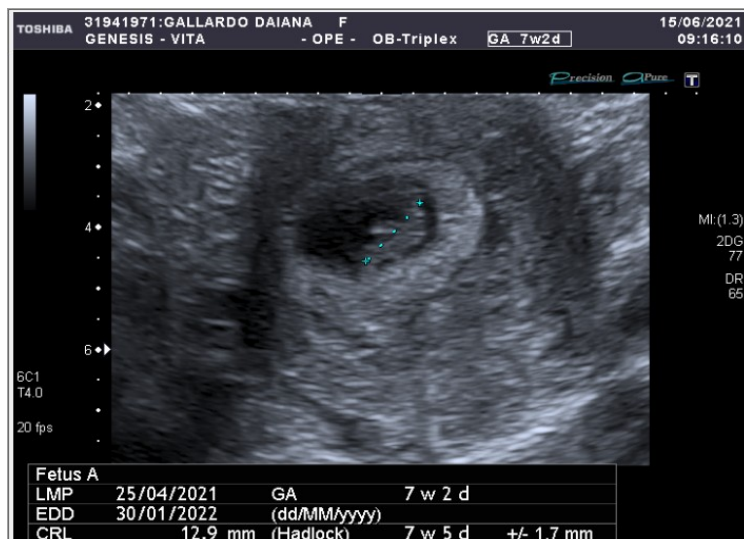

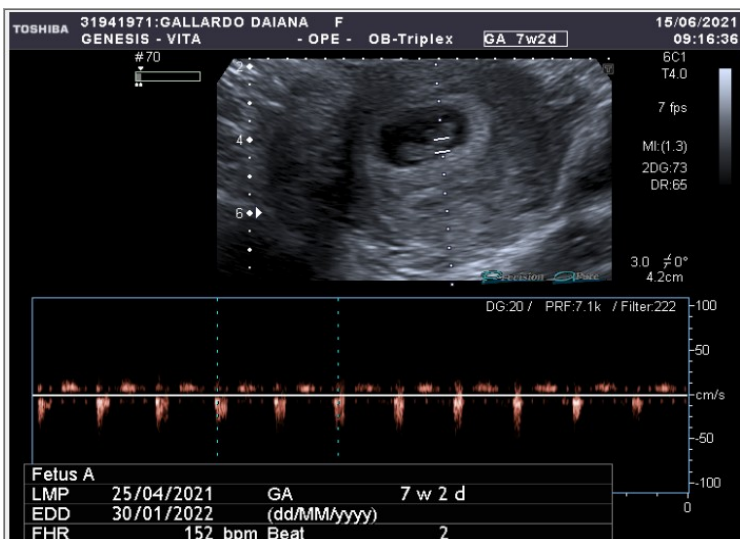

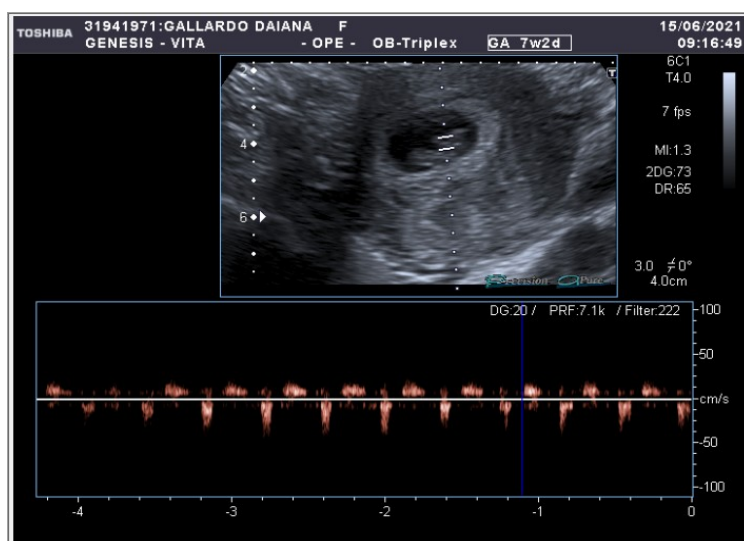

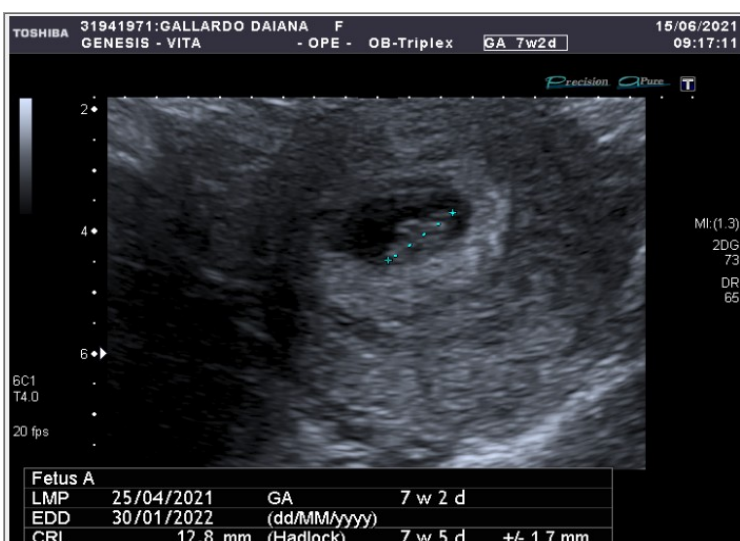

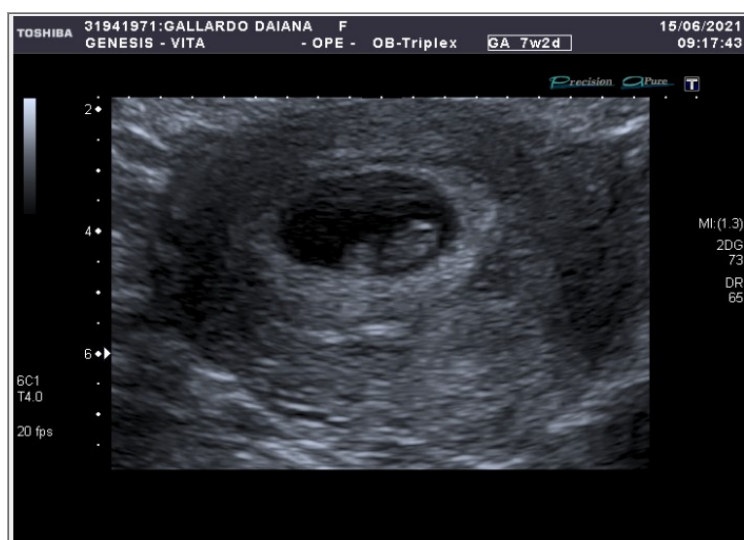

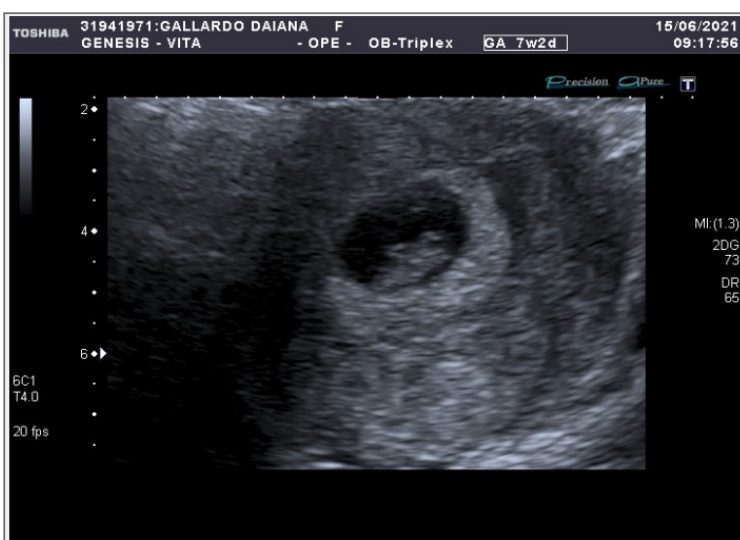

TOSHIBA

31941971:GALLARDO DAIANA F
GENESIS - VITA

- OPE - OB-Triplex GA 7w2d

15/06/2021
09:21:18

Data SaveOB(Doppler)TrendData List

Fetus A

Author

MostRecent

Age

CRL

Hadlock

128

mm

7w5d

+/-1.7mm

FHR

152

bpm

Beat

2

GA Based on (

☒GS

☒CRL

☒BPD

☐OFD

☒AC

☐HA

☒AC

☐FTA

☐AA

☒L

☐AHT

)

LMP

25/04/2021

GA

7w2d

U/S GA

7w5d

EDD

30/01/2022

U/S EDD

27/01/2022

(dd/MM/yyyy)

Ratios

	Ratio	Low	High
HC/AC			
FL/BPD		71.0	87.0
FL/AC			